Detección de carcinoma multifocal con mamografía por contraste



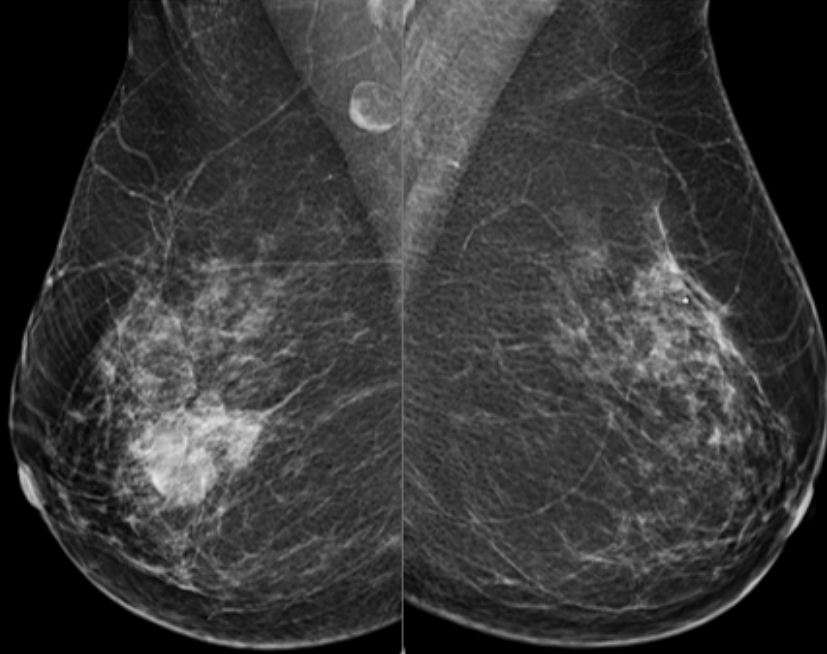

Historial

Paciente de 62 años que se presenta para mamografía de tamizaje. Luego de la mamografía se hace un rellamado de la paciente por una masa palpable localizada en el cuadrante externo del seno derecho.

La paciente no tiene familiares con historial de cáncer de seno y presenta una densidad mamaria BI-RADS B.

Valoración con TiCEM

- Confirmación de una masa asimétrica en el cuadrante externo de la mama derecha.
- Detección de otros 4 focos (flechas) que muestran realces variables en un diámetro total de aprox. 70 mm
- Se realizó una Biopsia trucut guiada por ecografía en la masa multifocal del seno derecho.

FFDM

R - CC



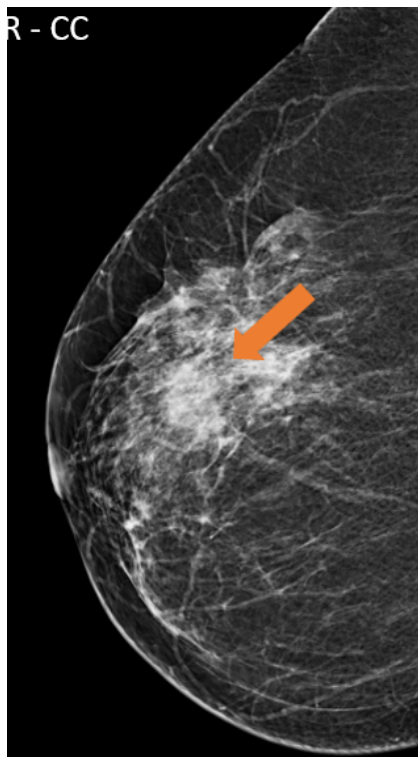

FFDM

R - MLO





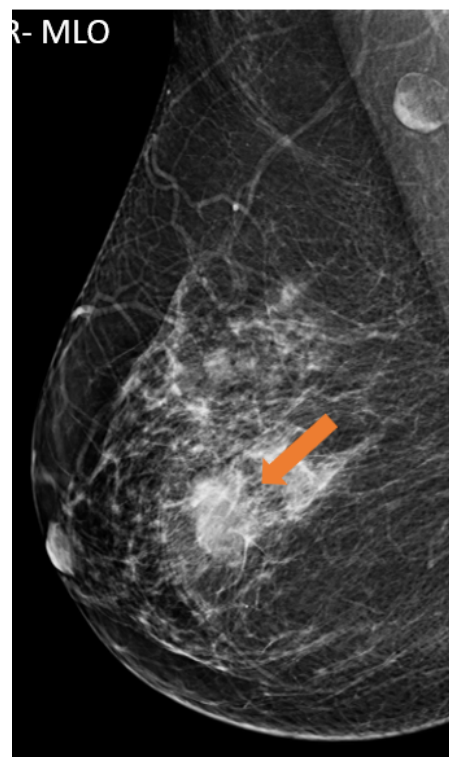

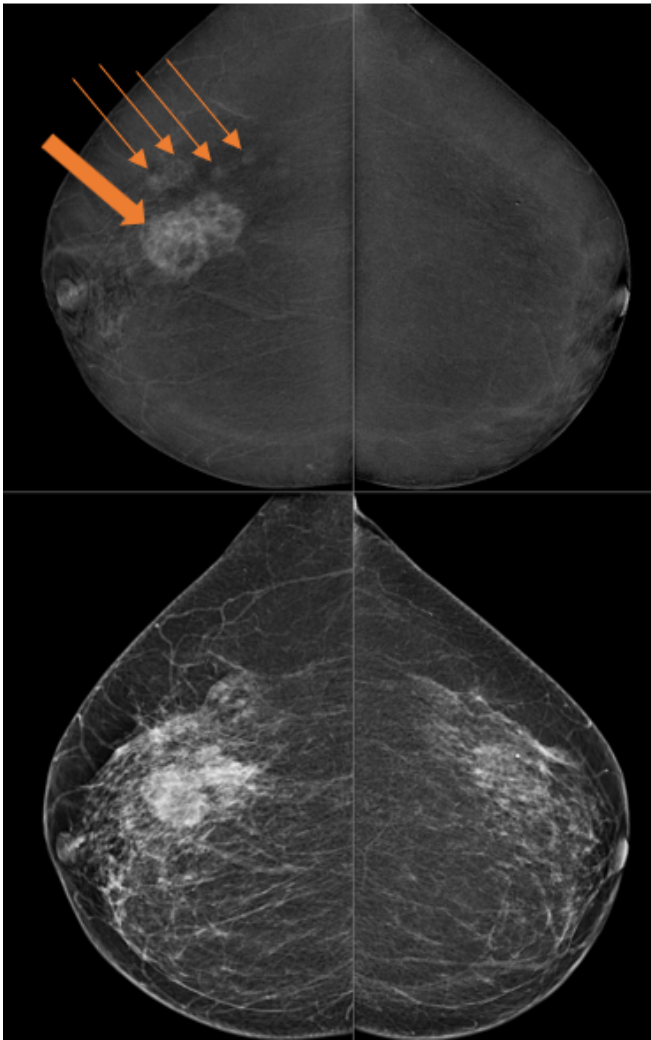

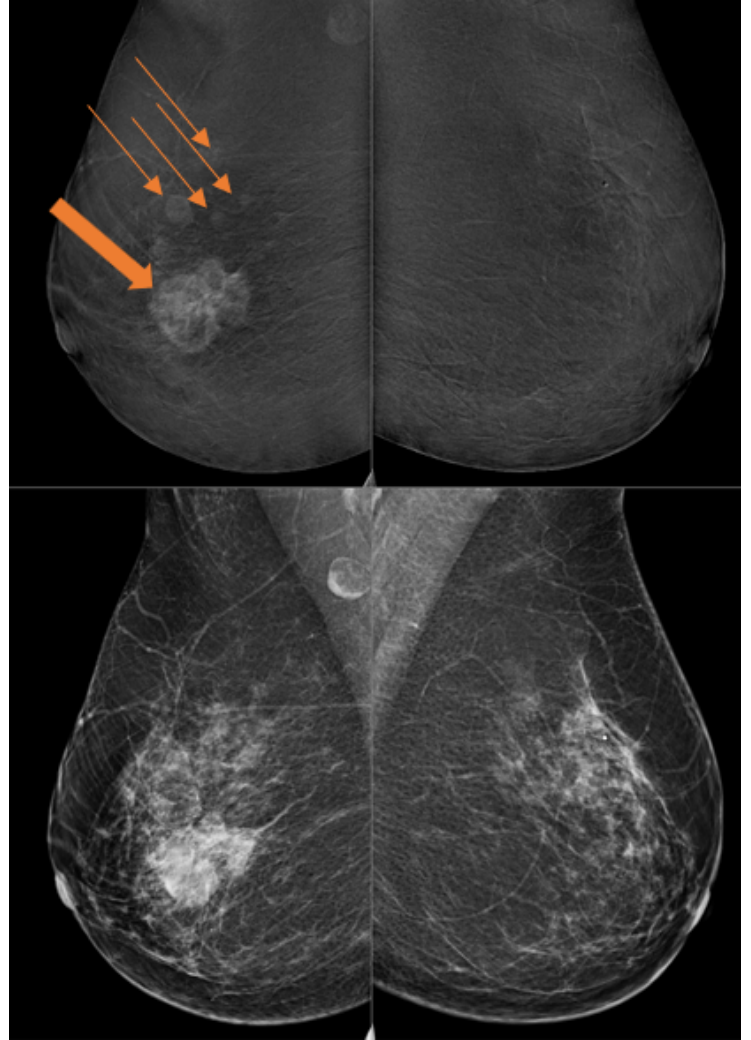

Diagnóstico

- Se asigna un Bi-RADS 5 en la mama derecha y un Bi-RADS 1 en la mama izquierda
- La patología reportada fue un carcinoma ductal in situ grado 2 (9 horas) y un carcinoma ductal in situ grado 3 (10 Horas) en la mama derecha.